ATLAS SCHORZEŃ UKŁADU ODECHOWEGO

opracował - dr hab. Piotr Korczyński

www.atlasbronchoscopy.pl

PRZYPADEK 001



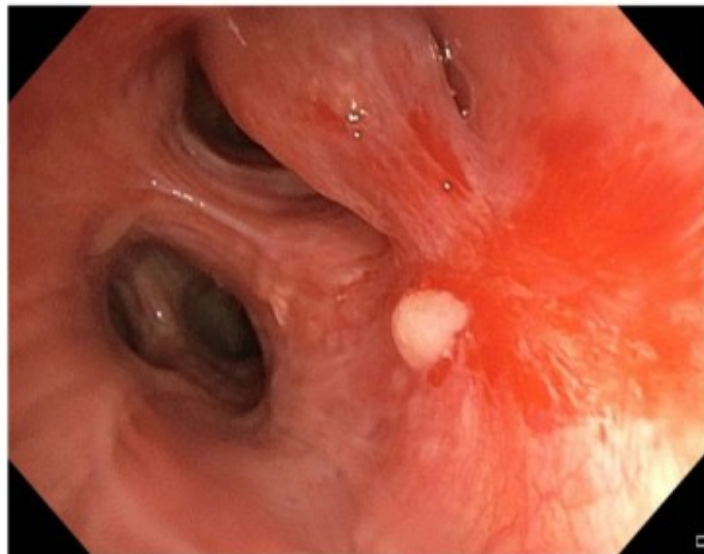

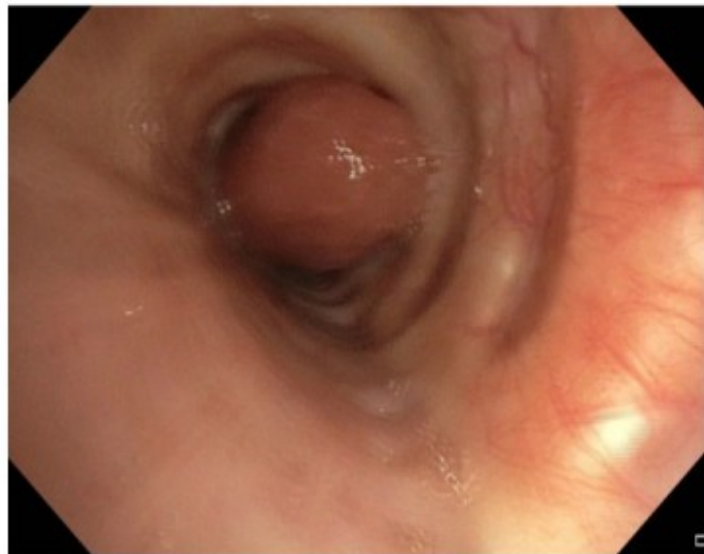

58-letnia kobieta

Kaszel przewlekły od około 2 lat, nie paląca papierosów. Badania radiologiczne i TK KLP pokazały nieprawidłowości w górnym płacie płuca lewego. W toku przeprowadzonej diagnostyki: 3 x bronchoskopia, lobektomia górna lewa rękawowa ustalono rozpoznanie guza łagodnego, włókniaka oskrzela.

Rokowanie chorej dobre. W kontrolnych badaniach bez cech odrastania guza.



PRZYPADEK 002



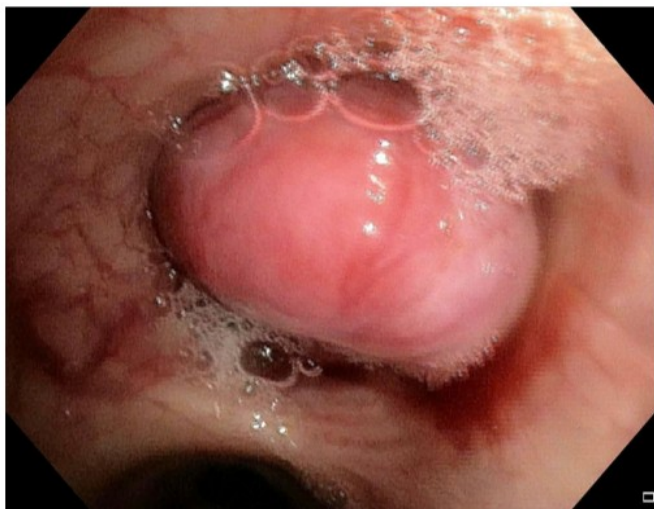

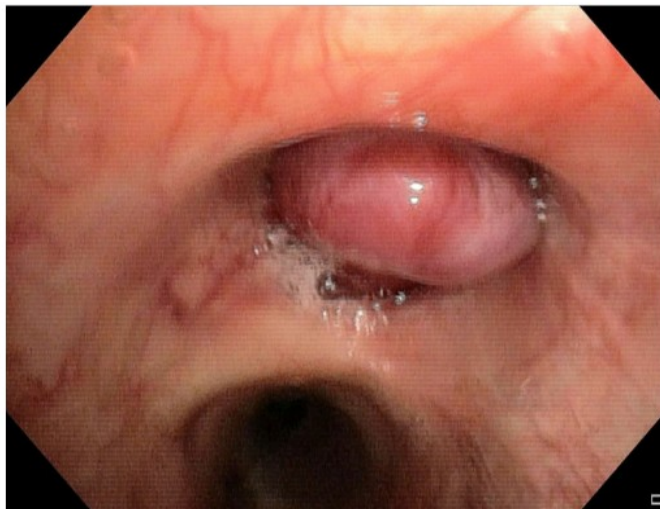

21-letni mężczyzna

Kaszel od około 6 miesięcy, niewielkie krwioplucie, nie palący papierosów.

Badania radiologiczne i TK KLP pokazały nieprawidłowości w ujściu górnego płata płuca prawego. W toku przeprowadzonej diagnostyki: 1 x bronchoskopia, lobektomia górna prawa rękawowa ustalono rozpoznanie guza złośliwego, rakowiaka. Rokowanie chorego dobre. W kontrolnych badaniach bez cech odrastania guza.



PRZYPADEK 003



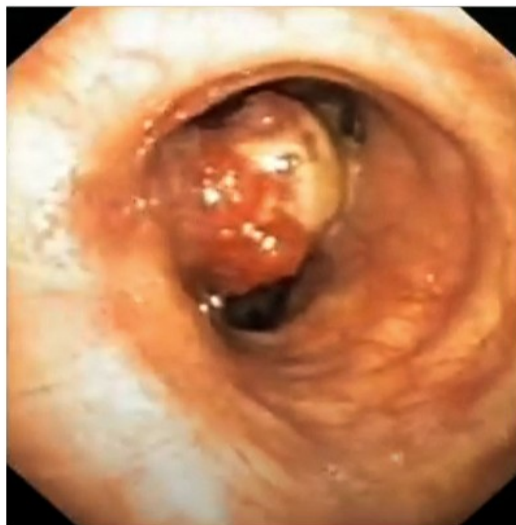

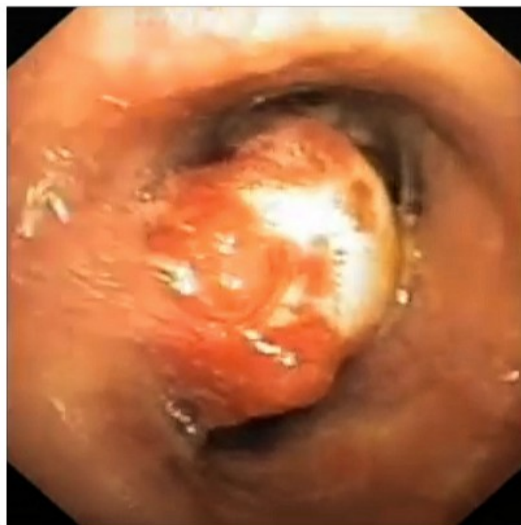

39-letni mężczyzna

Dwukrotne epizody niewielkiego krwioplucia, nie palący papierosów.

Badania radiologiczne i TK KLP pokazywały guz w oskrzeli głównym płuca lewego. W toku przeprowadzonej diagnostyki: 1 x bronchoskopia, lobektomia górna lewa, rękawowa, ustalono rozpoznanie guza złośliwego, rakowiaka

Rokowanie chorego dobre. W kontrolnych badaniach bez cech odrastania guza.

PRZYPADEK 004



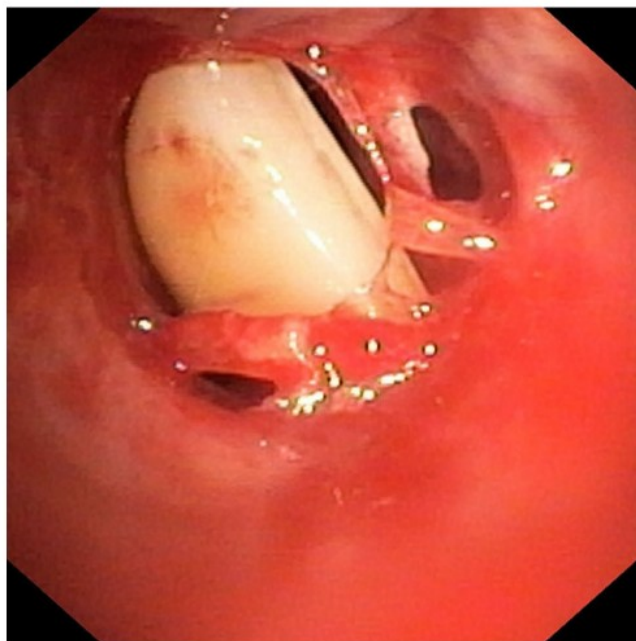

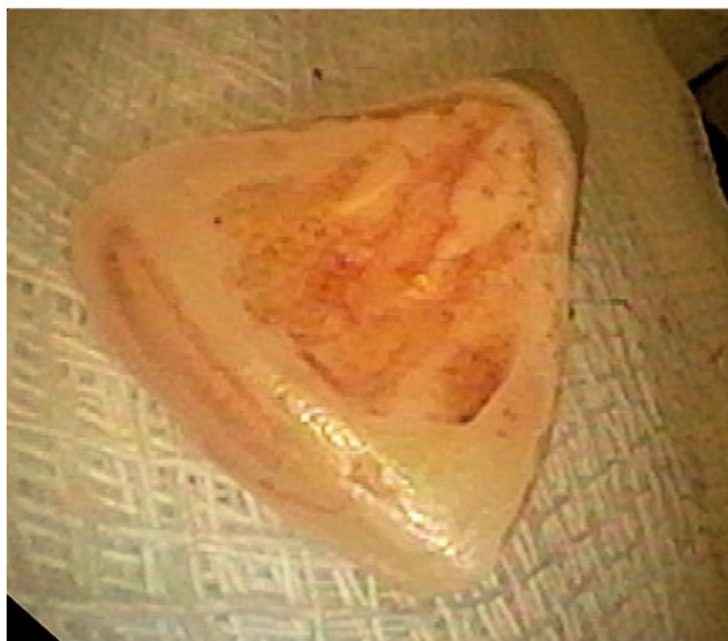

**ciało obce, kleszczyki,
zab - ciało obce w drogach
oddechowych**

PRZYPADEK 005



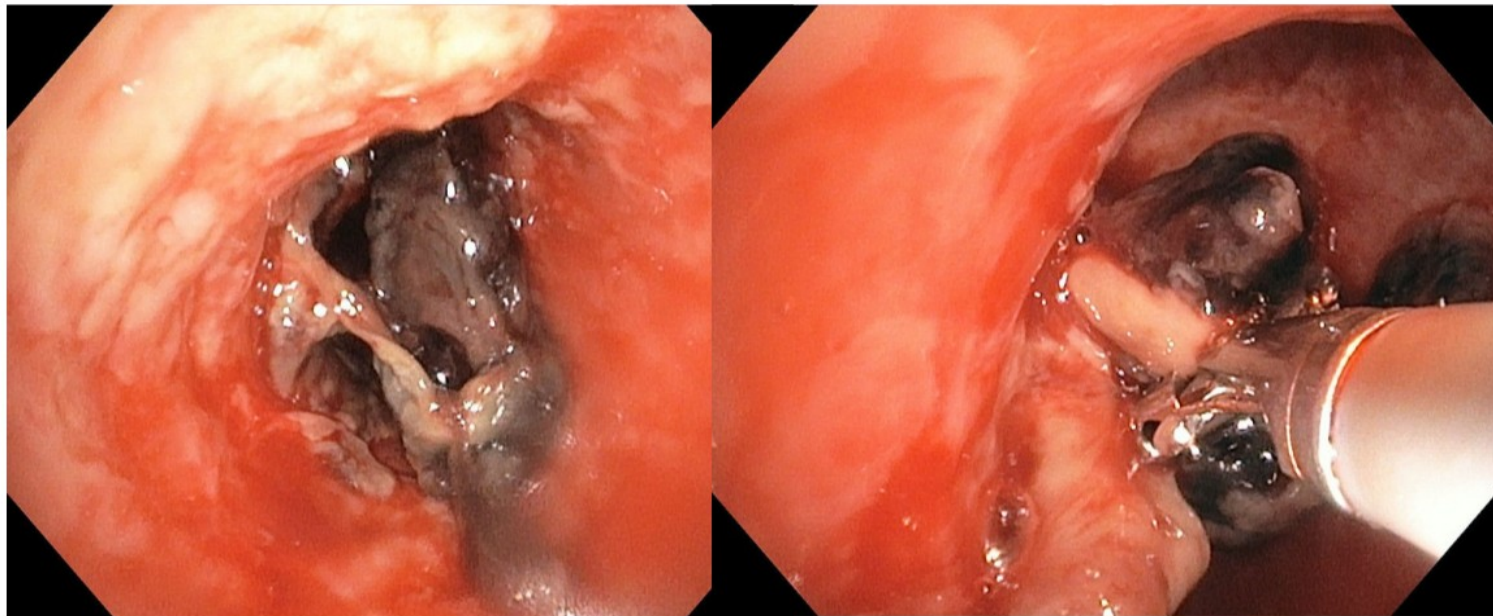

wydzielina, kleszczyki,
niedodma - wydzielina w drogach
oddechowych

PRZYPADEK 006



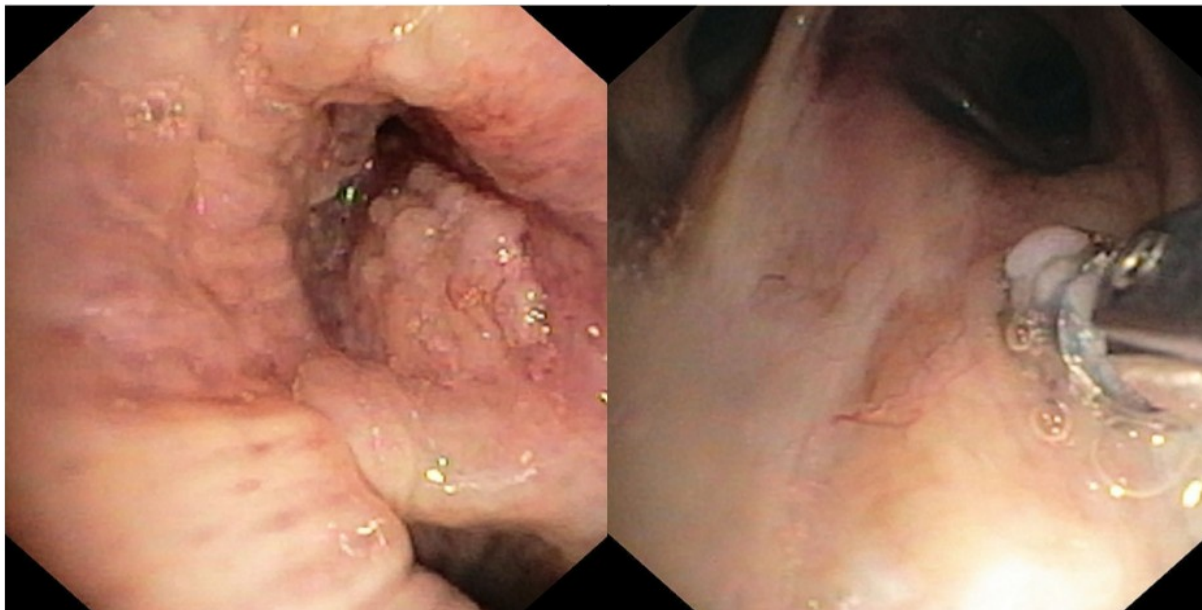

**guz płuca, polip,
biopsja kleszczykowa - guz płuca**

PRZYPADEK 007



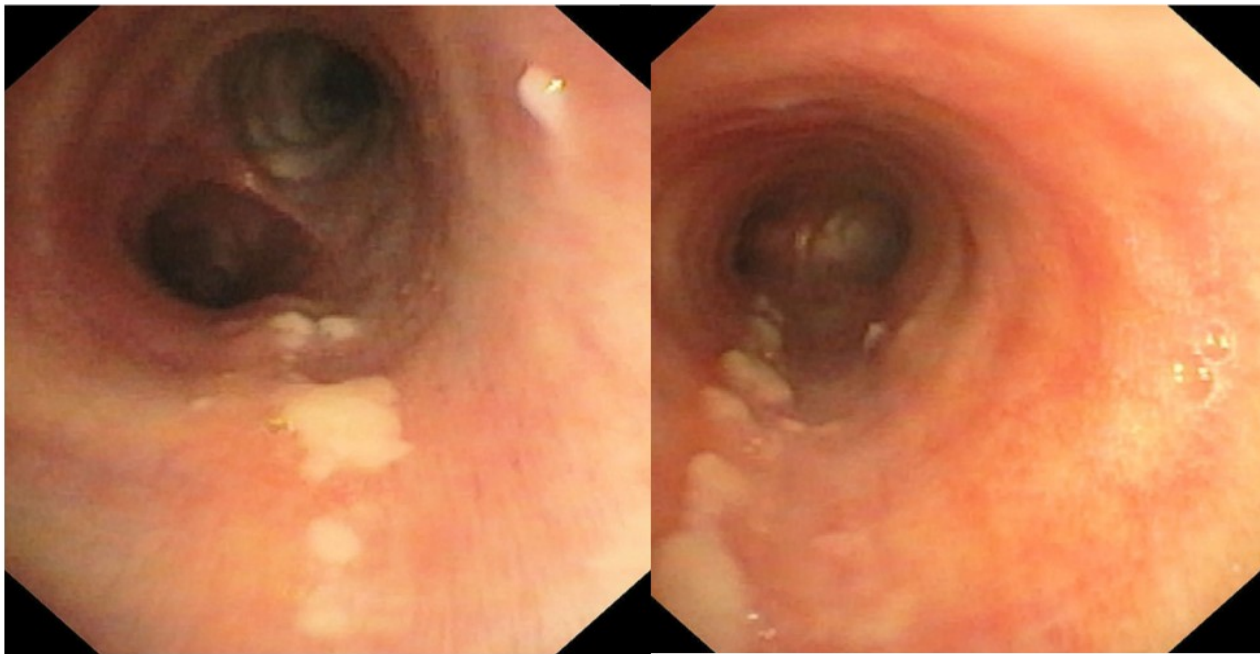

**grzybica, nalot na błonie
śluzowej - grzybica**